

Nome: **ESMERALDA HORA RIBEIRO**

Data Nasc. 23-08-1949

Idade: 67

Nº Exame: 12312

Nº Processo: **3239****Unidade Local de Saúde de Matosinhos**

Serviço de Gastrenterologia

Requisitado por: JOANA F CORREIA

Requisição: 2128070

Proveniência: CIRURGIA

Informação clínica

EDA prévia no exterior, com suspeição de neo gastrico com estenose pilórica. Biópsias sem malignidade. Re-avaliação

Dispepsia

Qualidade da preparação: Fraca- Restos alimentares**RELATÓRIO****Esófago**

Sem lesões da mucosa.

Estômago

Abundante conteúdo alimentar a comprometer a observação do estômago proximal.

No antro justa-pilórico, áreas de eritema e erosão da mucosa: biópsias (f2).

Piloro deformado, com congestão e erosão/ úlceração superficial da mucosa, com alguma ligeira dificuldade à transposição pelo aparelho, pela deformação associada (alterações apenas de carácter inflamatório ?). Efectuadas biópsias (f1)

Sem outras lesões na mucosa passível de observação.

Duodeno

Bolbo justa-pilórico, com alterações sobreponíveis às acima descritas. Sem outras lesões da mucosa até D2.

Jejuno**Conclusões**

Gastropatia erosiva do antro

Deformação, com gestão e erosão do piloro e bolbo justa-pilórico

Técnicas efectuadas

Endoscopia Alta

Biópsias transendoscópicas



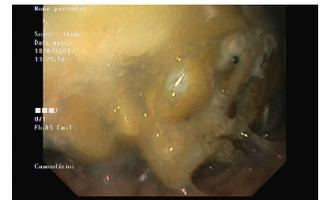

Conteúdo alimentar



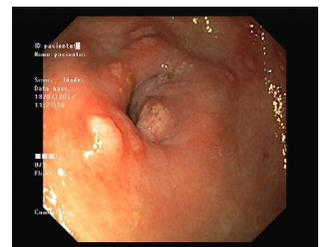

Antro/ piloro



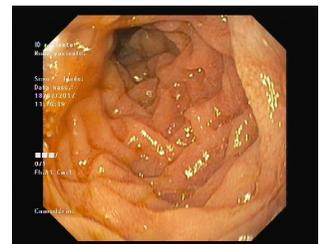

D2

Gastrenterologista(s)

Dra. Carla Cardoso

Anestesista**Enfermeiro(s)**

Nuno Mendes

VALIDADO EM 2017-07-18 12:09:44