

# Necrose Cutânea Grave Induzida por Varfarina

## Serious Skin Necrosis Induced by Warfarin



Joana CARLOS-ALVES<sup>1</sup>, Inês Fernandes SOARES<sup>1</sup>, João Pedro CRUZ<sup>1</sup>, António FERREIRA<sup>1</sup>  
*Acta Med Port* 2013 Sep-Oct;26(5):621-621

**Palavras-chave:** Doenças da Pele/induzidas quimicamente; Erupção por Medicamentos; Varfarin/efeitos adversos.

**Keywords:** Drug Eruptions; Skin Diseases/chemically induced; Warfarin/adverse effects.



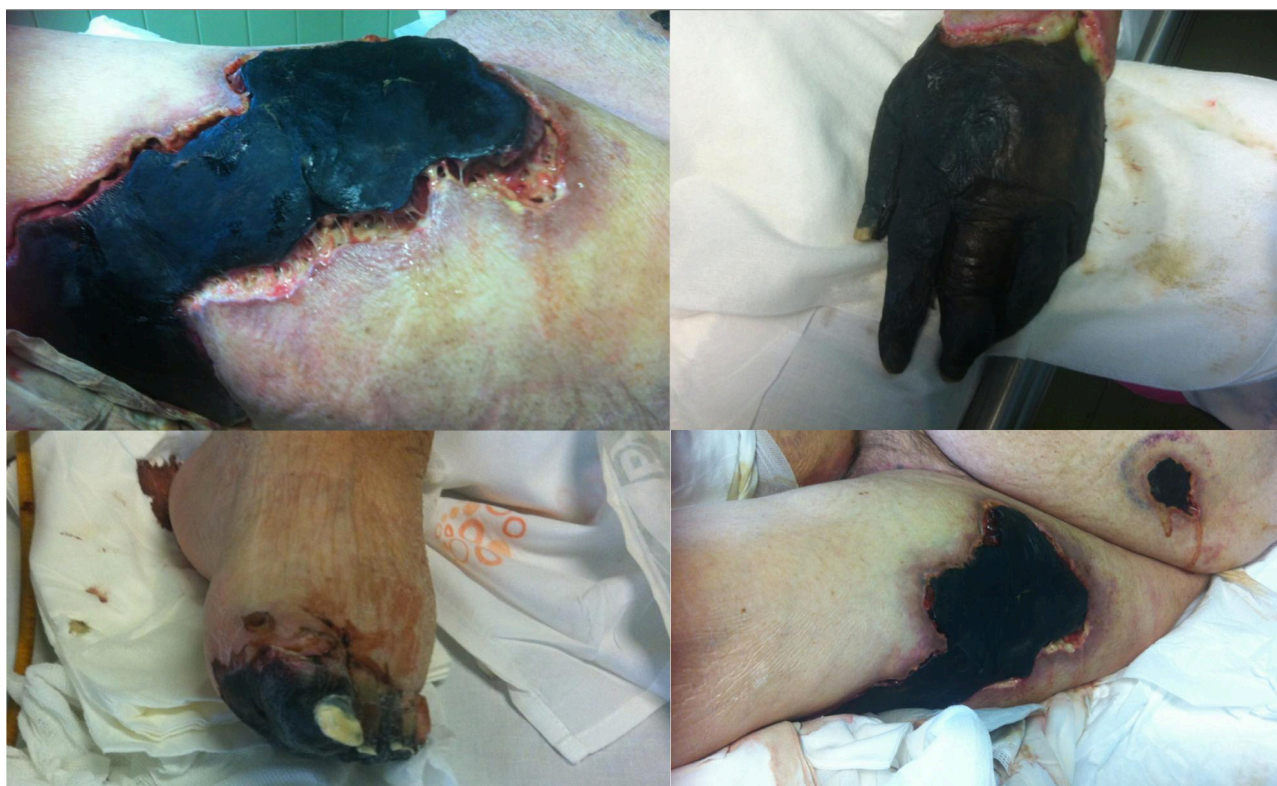

Figura 1 - Áreas extensas de necrose cutânea grave.

Sexo feminino, 81 anos, antecedentes de acidente vascular isquémico extenso, epilepsia e demência.

Medicada com Fenitoína e Varfarina com início sete dias antes por tromboembolismo pulmonar.

Recorre ao Serviço de Urgência por febre e alteração do estado de consciência. A doente encontrava-se prostrada e com desorientação temporo-espacial. Ao exame objetivo apresentava T<sup>a</sup> 38°C e zonas de pele com áreas eritematosas e necróticas. Os exames complementares revelaram leucocitose com neutrofilia e INR de 12,9. Internada no ser-

viço de Medicina e pedida colaboração de Dermatologia que descreveu múltiplas lesões cutâneas e subcutâneas extensas com bordo inflamatório e coxa esquerda com áreas de necrose com descolamento cutâneo e pele exsudativa – compatível com necrose cutânea secundária a Varfarina. Suspendeu o fármaco, iniciou vitamina K e antibioterapia de amplo espectro. Decidiu-se pelo desbridamento cirúrgico e amputação das áreas desvitalizadas.<sup>1-4</sup>

Apresentou evolução desfavorável no contexto de disfunção multiorgânica, falecendo ao 10<sup>o</sup> dia de internamento.

### REFERÊNCIAS

1. Grim S, Sopkovich J, Dean S, Zirwas M. Warfarin-induced venous limb gangrene. *J Clin Aesthet Dermatol.* 2012;5:38-42.
2. Ward CT, Chavalitanonda N. Atypical warfarin-induced skin necrosis. *Pharmacotherapy.* 2006;26:1175-9.
3. Mungalsingh C, Bomford J, Nayagam J, Masiello M, Ekeowa U, Webster S. Warfarin-induced skin necrosis. *Clin Med.* 2012;12:90-1.
4. Kaiber F, Baroni E, Akamatsu H, Malucelli T, Schafranski M, Schmidt C. Heparin-induced thrombocytopenia and warfarin-induced skin necrosis: case report. *An Bras Dermatol.* 2010;85:915-8.

1. Serviço de Urgência. Centro Hospitalar de Trás-os-Montes e Alto Douro. Unidade de Chaves (CHTMAD). Chaves. Portugal.

Recebido: 06 de Fevereiro de 2013 - Aceite: 04 de Maio de 2013 | Copyright © Ordem dos Médicos 2013