

# Polimastia Axilar: Um Diagnóstico no Puerpério

## Axillary Polymastia: A Postpartum Diagnosis



Cátia LOURENÇO<sup>1</sup>, Margarida BRANDÃO<sup>2</sup>  
Acta Med Port 2014 Mar-Apr;27(2):274-274

**Palavras-chave:** Axila/anomalias congénitas; Mama/anomalias congénitas; Período Pós-Parto.

**Keywords:** Axilla/abnormalities; Breast/abnormalities; Postpartum Period.



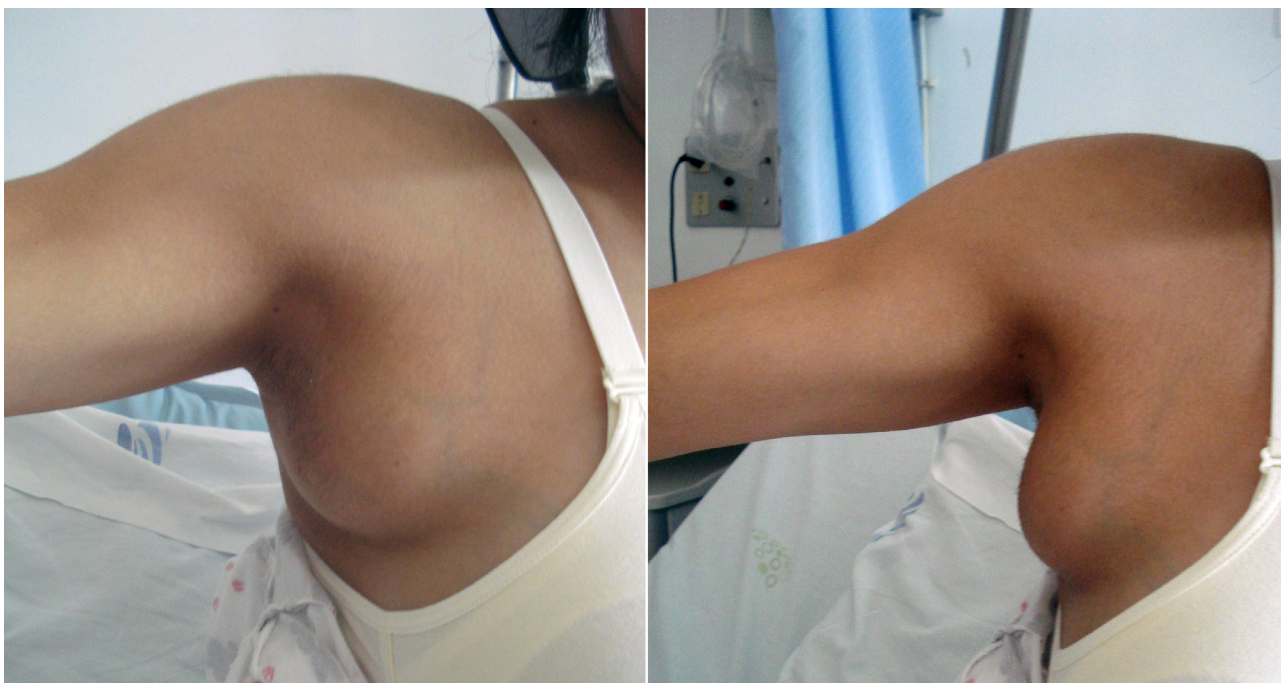

Figure 1 - Tecido mamário acessório na axila

Primigesta com 30 anos, saudável, com gestação de 39 semanas + 1d, que decorreu sem intercorrências.

Realizada cesariana electiva por feto em apresentação pélvica em primigesta, tendo sido observado um útero bicórneo durante a cirurgia.

No primeiro dia de pós-operatório a puérpera referiu a presença de tumefacções axilares. Ao exame foram observadas tumefacções axilares bilaterais com cerca de 5 cm, indolores (Fig. 1), compatíveis com a presença de tecido mamário acessório (polimastia).

O tecido mamário acessório está presente na altura do nascimento em 1% da população. A polimastia refere-se à presença de qualquer tipo de tecido mamário acessório, sendo a axila o local mais frequente de aparecimento. Alguns estudos sugeriram uma associação com alterações renais, pelo que a ecografia renal pode estar indicada nestas doentes. A indicação para realização de ecografia reno-vesical neste caso é reforçada pelo facto de haver uma malformação mülleriana associada. A puérpera efectuou ecografia reno-vesical que não revelou alterações.

### REFERÊNCIAS

1. Amaranathan A, Balaguruswamy K, Bhat RV, Bora MK. An ectopic breast tissue presenting with fibroadenoma in axilla. Arch Pediatr. 2010;17:1162-4.
2. Patel PP, Ibrahim AM, Zhang J, Nguyen JT, Lin SJ, Lee BT. Accessory breast tissue. Eplasty. 2012;12:ic5.
3. Mukhopadhyay M, Saha AK, Sarkar A. Fibroadenoma of the ectopic breast of the axilla. Indian J Surg. 2010;72:143-5.

1. Serviço de Ginecologia-Obstetrícia. Centro Hospitalar de Vila Nova de Gaia/Espinho. Gaia. Portugal.

2. Serviço de Ginecologia-Obstetrícia. Centro Hospitalar do Baixo Vouga. Aveiro. Portugal.

Recebido: 05 de Julho de 2013 - Aceite: 28 de Setembro de 2013 | Copyright © Ordem dos Médicos 2014



Cátia LOURENÇO, Margarida BRANDÃO

## Polimastia Axilar: Um Diagnóstico no Puerpério

Acta Med Port 2014;27:274-274

Publicado pela **Acta Médica Portuguesa**, a Revista Científica da Ordem dos Médicos

Av. Almirante Gago Coutinho, 151  
1749-084 Lisboa, Portugal.

Tel: +351 218 428 215

E-mail: [submissao@actamedicaportuguesa.com](mailto:submissao@actamedicaportuguesa.com)

[www.actamedicaportuguesa.com](http://www.actamedicaportuguesa.com)

ISSN:0870-399X | e-ISSN: 1646-0758



ACTA MÉDICA  
PORTUGUESA

