

# Dermatoses Autoinfligidas 'Secretas': Um Desafio em Dermatologia

## 'Secret' Self-Inflicted Skin Lesions: A Challenge in Dermatology



Bárbara Roque FERREIRA✉<sup>1</sup>, José Pedro REIS<sup>1</sup>, Américo FIGUEIREDO<sup>1</sup>  
Acta Med Port 2017 Feb;30(2):155-155 ▪ <http://dx.doi.org/10.20344/amp.7418>

**Palavras-chave:** Comportamento Autodestrutivo; Doenças da Pele/psicologia; Pele/lesões

**Keywords:** Self-Injurious Behavior; Skin Diseases/psychology; Skin/injuries



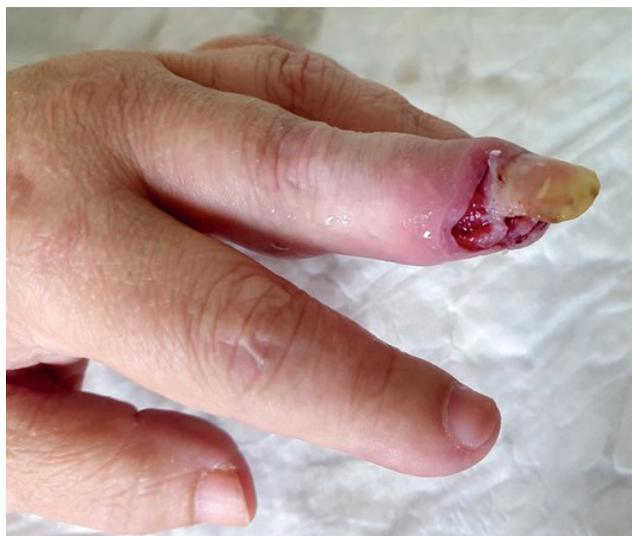

**Figura 1** - Lesão ulcerada autoinfligida 'secretada' (negada pela doente), envolvendo o terceiro dedo da mão esquerda



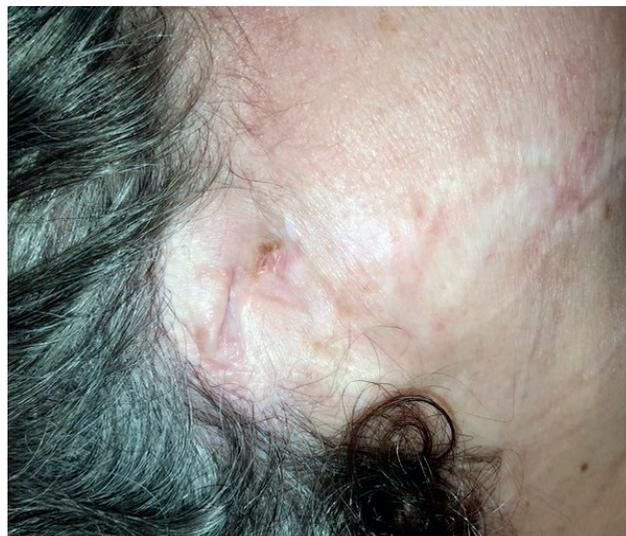

**Figura 2** - Amputação autoinfligida do pavilhão auricular direito

Apresentamos uma doente com lesões erosivo-ulceradas, envolvendo diversas áreas corporais, sem predileção topográfica, com anos de evolução. Relatava início das lesões como pápulas, com dor intensa, evoluindo posteriormente para erosões e úlceras. Colocou-se a hipótese de pioderma gangrenoso, excluída após estudo complementar, nomeadamente, histopatologia de lesões ativas e outros exames laboratoriais negativos, inexistência de doenças sistémicas ligadas a essa hipótese clínica e ausência de resposta à corticoterapia sistémica.<sup>1</sup> Na avalia-

ção mais recente, tem lesões em atividade no terceiro dedo da mão esquerda (Fig. 1), no abdómen e na região vulvar bem como várias lesões cicatriciais. O resultado da avaliação sugere síndrome de Münchhausen, condicionando uma dermatose autoinfligida 'secretada'. Esta designação foi recentemente proposta pela Sociedade Europeia de Dermatologia e Psiquiatria para um grupo de lesões cutâneas autoinfligidas e negadas ou escondidas pelos doentes cuja terminologia não tem sido consensual.<sup>2</sup> A Fig. 2 mostra a amputação autoinfligida do pavilhão auricular direito.

### REFERÊNCIAS

1. Bologna JL, Jorizzo JL, Schaffer JV. *Dermatology*. 3<sup>rd</sup> ed. London: Elsevier; 2012.
2. Gieler U, Consoli SG, Tomás-Aragones L, Linder DM, Jemec GB, Poot F, et al. Self-inflicted lesions in dermatology: terminology and classification-a position paper from the European Society for Dermatology and Psychiatry (ESDaP). *Acta Derm Venereol*. 2013;93:4-12.

1. Serviço de Dermatologia e Venereologia. Centro Hospitalar e Universitário de Coimbra. Coimbra. Portugal.

✉ Autor correspondente: Barbara Roque Ferreira. [barbara.roqueferreira@gmail.com](mailto:barbara.roqueferreira@gmail.com)

Recebido: 19 de janeiro de 2016 - Aceite: 01 de agosto de 2016 | Copyright © Ordem dos Médicos 2017

