

Sarna Norueguesa

Norwegian Scabies



Hugo BARREIROS¹, João ALVES¹, Pedro SERRANO¹
Acta Med Port 2013 May-Jun;26(3):287-287

Palavras-Chave: Sarna; Ivermectina.

Keywords: Scabies; Ivermectin.



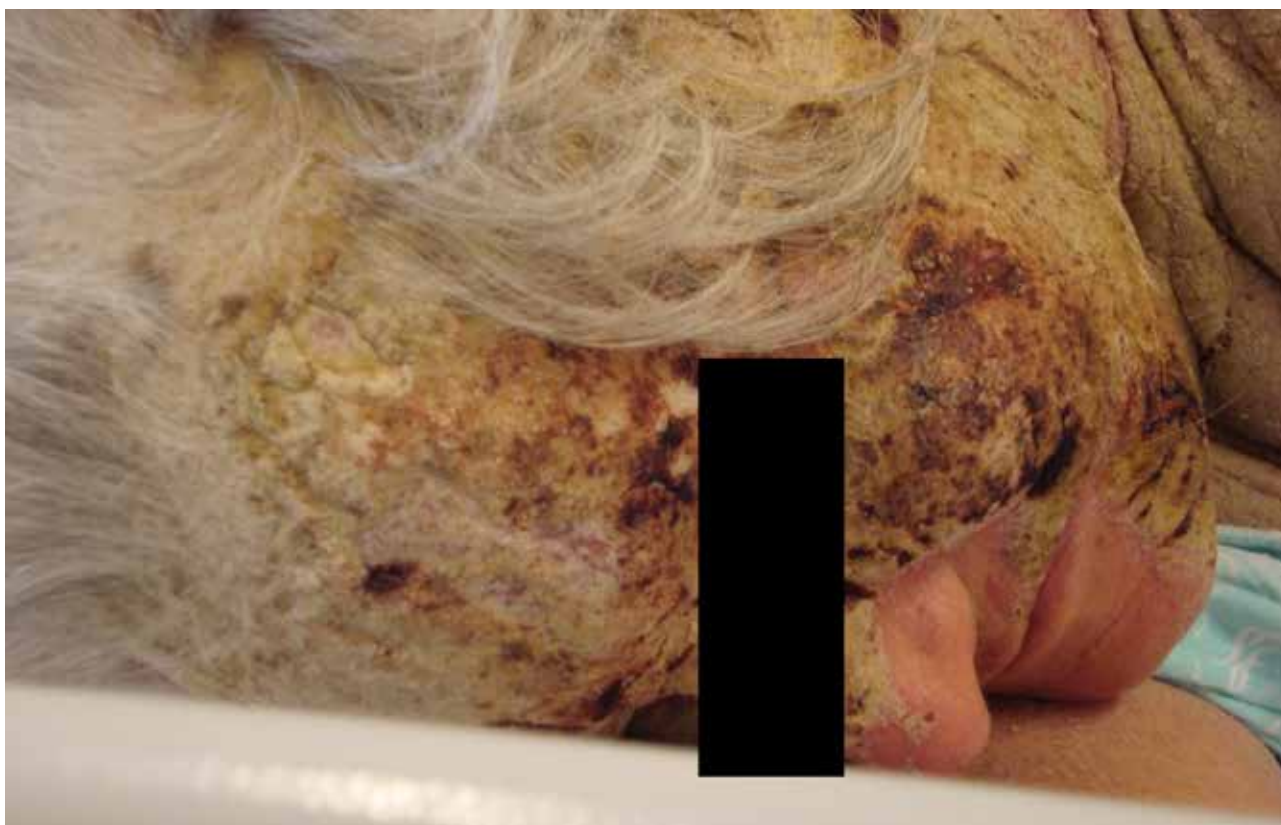

Figura 1 - Placas hiperqueratósicas da região cervical, face e couro cabeludo.

Descreve-se o caso de uma mulher de 84 anos, HIV 1 e 2 negativa, residente em lar, que é trazida à urgência por dermatose extremamente pruriginosa caracterizada por placas hiperqueratósicas com escamas e crostas aderentes localizadas na face, tronco e extremidades. Colheram-se escamas para exame a fresco que confirmou a presença de *Sarcoptes scabiei*. Fez terapêutica oral com ivermectina 200 µg/Kg (duas tomas intervaladas por sete dias) e tópica com benzoato de benzilo observando-se regressão do quadro.

REFERÊNCIAS

1. Currie BJ, McCarthy JS. Permethrin and ivermectin for scabies. *N Engl J Med*. 2010;25:717-25.

¹ Serviço de Dermatovenereologia. Hospital Garcia de Orta. Almada. Portugal.

Recebido: 26 de Setembro de 2012 - Aceite: 08 de Janeiro de 2013 | Copyright © Ordem dos Médicos 2013